

河科大一附院 新增三台慢性肾脏病管理设备

本报讯（记者刘永胜 通讯员谢雅敏 梁 靓）9月7日上午，在河南科技大学第一附属医院景华院区，慢性肾脏病患者王先生通过食谱定制机将检测报告扫描上传至慢性病管理系统，系统很快识别并分析检查结果。拿到定制的营养食谱后，王先生高兴地说：“有了这张食谱，我再也不为吃啥不吃啥发愁啦！”

“王先生使用的食谱定制机又叫慢性病管理机，除了能定制营养食谱外，还可以同时建立与患者病情相关的动态数据库，这是我们新增的3台慢性肾脏病管理设备中的一台！”血液净化中心主任王俊霞教授说。该院是国家肾脏病临床医学研究中心核心成员单位之一，今年7月，依托国家慢性肾脏病临床医学研究

中心核心成员单位为主要支撑点，利用物联网、数据链/人工智能技术，构建我国慢性肾脏病患者早期筛查、规范化诊治和长期随访管理的新体系。该体系将重点围绕防治慢性肾脏病及其并发症展开，强化针对慢性肾脏病患者的早期筛查、精准诊治、长期随访工作；提高诊治水平，提升居民生活质量。

健康快车项目总结会上 亮点纷呈

本报讯（记者刘永胜 通讯员段言文 文建军 任伟）“健康快车项目的实践证明，我们有一支勇于吃苦、乐于奉献、作风过硬、技术精湛、医德高尚的职工队伍。这种精神感动了患者，也将激励我们更加努力，扎扎实实地做好工作，为医院发展、为群众的健康做出更大贡献！”近日，在洛阳市第三人民医院召开的2021年健康快车洛阳行活动总结会上，该院党委书记马伟说。

洛阳市第三人民医院是健康快车项目在洛阳市唯一的基地医院，曾于2010年、2012年先后两次承办健康快车项目。2021年5月9日，健康快车再次驶入洛阳，在48天的手术周期内，项目共接受报名3890人，初筛1740人，进入复筛1311人，复筛合格1206人，筛查合格率69%；实施复明手术1093例，手术患者年龄最大的90岁，术后视力恢复最好的达到1.0，实现了安全、优质、圆满的工作目标。健康快车被广大群众亲切地称为“爱心车”“幸福车”“光明车”。新华社客户端、《新华每日电讯》等也对健康快车洛阳行活动进行了深入报道，同时在新华社门户网

站发布外语报道，单次浏览量达150.3万次。

“辛勤耕耘，圆满落幕，收获累累硕果！”洛阳市第三人民医院院长邢建武说。2021年，健康快车洛阳行活动能在较短时间内圆满完成各项工作任务，得益于市政府的正确领导，得益于社会各界的大力支持，得益于全院干部职工的努力，得益于参与健康快车洛阳行活动工作人员的辛勤劳动。

在总结会上，对健康快车项目先进集体和先进个人进行了表彰奖励。其中，包括健康快车办公室等3个先进集体、11名突出贡献个人、14名先进个人和8名优秀志愿者。此次会议号召大家以先进为榜样，继续发扬攻坚克难、集中力量办大事的工作作风，努力工作，锐意进取，为医院的发展做出更大贡献。

记者了解到，在本次健康快车洛阳行活动中，有许多患者不符合手术条件。为使这部分患者得到及时诊治，洛阳市第三人民医院出台了诊治优惠方案，开通了绿色就诊通道，让因各种原因不能上车手术的患者在医院接受手术治疗，尽量满足患者的需求。



这是洛阳市妇幼保健院孕妇学校线上课堂的一个场景。带教老师、主管护师毛峥嵘与产房工作人员、准妈妈梁芳源配合，演示居家运动课——零基础孕妈妈分娩球操。

今年7月，洛阳市妇幼保健院“三校一中心”（孕妇学校、家长学校、育儿学校、心身运动中心）改造升级并投入使用。按照疫情防控要求，从8月开始，全部课程由线下授课改为线上授课。

李万江 刘冰/摄

俞维： 巧手托起生命的希望

本报记者 刘永胜 通讯员 尤云飞



工作中的俞维 田文彪/摄

“从医近40年来，记不清自己接生了多少孩子，也记不得从死亡线上挽回了多少生命，更记不住产妇和家属送来的感谢信和锦旗有多少！”近日，在洛阳东方医院，妇产科主任俞维真诚地对们说。

真诚的背后是谦虚。我们了解到，俞维有着扎实的理论基础和丰富的临床经验，熟练掌握妇产科专业的各种疑难杂症，曾获评洛阳市卫生系统优质服务标兵、德技双馨标兵，在洛阳市首届卫生系统技术比武中荣获妇产科专业第一名。

2分40秒：手术成功，母子平安

25岁的阿萍（化名）是嵩县山区人。阿萍患有严重的法洛四联症，别说谈恋爱生孩子，保命都难。因为贫穷，阿萍一直没有进行手术根治。顽强活下来的阿萍，不但恋爱了，结婚了，还真的怀孕了……

身患先心病、自己喘气都成问题的阿萍，不顾所有人的劝阻，居然冒死怀孕了。怀孕后的阿萍，遭遇了更加凶险的人生。但是，想做母亲的坚强信念，让阿萍无论如何都不肯放弃。怀孕34周，眼看大人和孩子的生命都面临危险，阿萍和家人慕名来到洛阳东方医院，找到俞维。

俞维还记得当时见到的阿萍：呼吸困难，脸色发黑，口唇紫绀，双手的杵状指像一个个小锤子……俞维立即组织抢救。

当阿萍和腹中孩子的生命体征逐渐平稳后，阿萍已怀孕36周。像阿萍这样坚持生孩子的，母子双亡的例子很多。会诊后，俞维的方案是：全麻下剖宫产。

风险很大：大人和孩子命悬一线，要确保不影响孩子的未来，全麻起效至孩子娩出，必须在3分钟内完成。3分钟内，关系到一个家庭的未来。最终，在各方配合下，俞维在2分40秒内顺利完成手术，母子平安。

面对阿萍及其家人的千恩万谢，俞维说，并不赞成病情如此严重的心脏病患者怀孕生子，实在是太“拼命”、太危险了。从某种意义上说，阿萍母子平安只是“侥幸”。

保障生命，展开“子宫保卫战”

不久前，22岁的何梅（化名）捂着大肚子来到洛阳东方医院妇产科找俞维。疼痛使何梅满头大汗。

原来，何梅已经怀孕35周，一直在另一家医院定期产检。这天，她突然越来越痛，但就是查不出原因，有人向她推荐了俞维。

凭借多年的临床经验，俞维判断可能是隐性胎盘早剥。何梅立即进行快速检查，结果证实确实是胎盘早剥，而且是最凶险的隐性胎盘完全早剥。腹中胎儿的心跳从入院时的40次左右（正常应该在100次以上）骤降为零。

“这种情况非常危险，不但胎儿无法生存，大人的性命也危在旦夕。若不能快速止住子宫大出血，大人随时

会因失血而死亡！”俞维说。俞维打开产妇的腹部，发现血块堵住子宫，整个子宫呈紫蓝色；典型的子宫胎盘卒中！子宫已经不能自行收缩……最保险的办法是完全切除子宫。但是，何梅仅仅22岁，切除子宫就意味着她不可能再有自己的孩子。在保障生命的前提下，俞维果断采取措施“保卫子宫”，并进行子宫绑扎缝合，成功保住了子宫。

据俞维介绍，胎盘早剥并不好诊断，特别是隐性的，其典型症状是“板状腹”。一旦出现明显的子宫胎盘卒中症状，人的生命就到了危急时刻。而要打好“子宫保卫战”，一定要在保障生命的基础上。

无悔的选择，执着的坚守

“选择医生这个职业，就意味着奉献！”俞维说。住往医院一打来电话，她就得立刻放下家里的事情，赶到医院。因为在那里，有信赖她的患者呼唤着她。

人到中年的俞维，是一个孝顺的女儿，可她却常常因为工作繁忙，而无暇顾及年迈的双亲。她是一位慈爱的母亲，却经常撇下年幼的女儿，战斗在无影灯下。俞维说，为了感谢父母多年来对自己工作上的支持，在母亲七十大寿时，她精心准备了一桌寿宴，可大家刚端起酒杯祝福，她的手机铃声又响了起来。一边是至亲至爱的父母，一边是等待救治的产妇，面对此景，已经习以为常的父母让女儿赶回医院救治产妇。于是，她放下碗筷奔向手术室。俞维每次回想起此事，总难掩深深的愧疚。

几年前的一个农历大年初一，在妇产科，随着一声声响亮的啼哭声，宝宝们降生了，俞维连台手术。俞维年仅11岁的女儿双手捧着饭盒，静静地站在手术室门口等妈妈，这是女儿精心为她准备的午饭。一个小时过去了，不见妈妈出来；两个小时过去了，仍不见妈妈出来。失望的女儿只好将饭菜交给了护士阿姨，悄然离开。而此时的俞维正在紧张地做手术。当听说女儿送来了午饭，她只是笑着点点头，示意先放放稍后再吃。在无影灯的照射下，同事们看到了俞维眼眶里的泪水。

这就是真实的俞维。转眼间，已在妇产科岗位上工作35年的她，尽管岁月憔悴了红颜，却依然那么美丽。

刘迎辉： 为患者精心诊疗

本报记者 刘永胜 通讯员 尤云飞



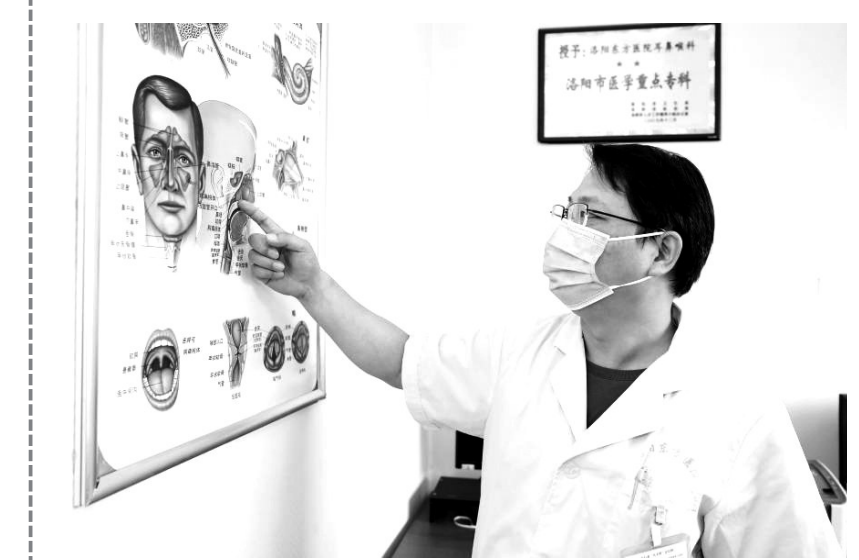

工作中的刘迎辉 刘云飞/摄

“在临床上，只有精准诊断才能精准治疗，对于耳鼻咽喉头颈外科医生来说，尤其如此！”这是洛阳东方医院医生刘迎辉常说的一句话。

今年43岁的刘迎辉，系国内著名耳鼻喉科专家梁勇教授的弟子之一，耳鼻咽喉头颈外科耳科学硕士，副主任医师。在18年的军医生涯中，曾在联合国驻南苏丹维和部队二级医院耳鼻喉科工作的他，荣获联合国和平勋章。2018年，他从解放军150中心医院退役后进入洛阳东方医院，继续从事耳鼻咽喉头颈外科临床工作。

手术患者年龄从四岁到七十多岁

沉稳、低调、温文尔雅，是刘迎辉给我们的第一印象。就是在这样的低调中，刘迎辉主刀完成耳外科手术800多例；多次参加国家级、省级专业学术会议，以第一作者在核心期刊上发表论文多篇，参编专著1本。

“在800多例耳外科手术中，患者年龄从4岁到70多岁。”刘迎辉说。

2012年1月，刘迎辉接诊了一个家住洛阳市瀍河区的4岁女童甜甜（化名）。此前，甜甜的父母发现甜甜左耳听力异常，曾带甜甜到多家医院诊治，但听力提高不明显。刘迎辉检查后发现，甜甜虽然左外侧耳道清洁，鼓膜完整，但是音叉试验结果提示左耳为传导性耳聋，依据“鼓膜完整的传导性耳聋”的特征，结合患儿年龄，初步考虑先天性中耳胆脂瘤可能性最大。甜甜进一步做耳部CT检查，刘迎辉发现其左侧中耳广泛占位性病变并累及鼓室、听小骨、鼓室、乳突等区域，诊断为先天性中耳胆脂瘤；在全麻下进行中耳显微手术，术中彻底清除胆脂瘤病灶，同期进行听骨链重建术、鼓室成形术。术后定期随访至今，甜甜听力恢复良好。

家住孟津区麻屯镇的七旬老人徐某，是刘迎辉手术患者中特殊的一位。2019年7月，徐某在子女的陪同下找到刘迎辉，说2个月来反复出现右侧鼻腔出血，初期每次出血量不多，出血时间不长，未给予重视；近2周，右侧鼻腔出血逐渐频繁，每次出血量增多，出血时间延长，不易止血。内镜检查结果提示：右侧鼻腔内巨大暗红色新生物堵塞整个鼻腔；影像学检查结果提示：右侧鼻腔鼻窦巨大占位性病变，周围骨质有吸收、破坏现象，病灶处血供丰富。术中，刘迎辉利用低温等离子刀的止血功能，沿病灶表面进行预凝固，将肿物表面的分支血管凝固，缩小肿物体积，然后利用低温等离子刀的消融功能从肿物内侧做部分切除，同时止血，尽量减少术中出血；将切下的部分肿物进行快速冰冻病理检查，同时向后打开探查通道，尽快定位肿物后端的供血支，确定后在切下肿物根部的同时凝固封闭供血血管，腭大动脉保护完好，使手术出血量得到控制。由于肿物体积巨大，最后分块切除。病理检查报告提示：出血性坏死性息肉。术

后，患者很快康复出院。定期随访，患者右侧鼻腔、鼻窦术腔恢复良好，通气功能正常，未再出现出血现象。

为患者带来“耳福”，更带来幸福

几年前，新安县北冶乡51岁的王某在新疆务工期间，出现右耳流脓、右侧头痛、高热，乘火车来到洛阳，以“头痛、发热、右耳流脓1周”住院治疗。

“这是我接诊中遇到的胆脂瘤最大的患者！”刘迎辉回忆说。检查结果提示：右侧中耳巨大占位性病变，骨质破坏、吸收范围广泛，听小骨消失，面神经垂直段被占位性病变包裹，后颅窝骨质广泛缺损，硬膜外脓肿形成。患者被诊断为右侧中耳胆脂瘤伴硬膜外脓肿。因患者入院时有急性病容，高热、头痛，一般情况不佳，在积极抗感染的基础上，刘迎辉安排他入院后24小时内进行全麻手术。手术在显微镜下进行，术中可见右侧中耳内巨大胆脂瘤形成，对周围骨质造成广泛破坏，病灶合并感染，在后颅窝内形成硬膜外脓肿，局部吸出大量脓性分泌物；胆脂瘤完全包裹面神经垂直段。刘迎辉沿着面神经周围小心清除所有胆脂瘤上皮。术后，患者的发热、头痛症状很快消失，面神经功能恢复正常。术后定期随访，患者术腔恢复良好，未再出现右耳流脓现象。

刘迎辉说，中耳胆脂瘤具有破坏性生长的特点，但在未感染的时候不出现流脓现象，容易使患者忽视它的“破坏能力”。

“王某是右侧中耳胆脂瘤，我们接诊的还有双耳胆脂瘤患者，比王某的更典型！”刘迎辉说。2019年4月，占某来到洛阳东方医院，以“双耳间断流脓伴听力下降2年”为主诉就诊。检查结果提示：双侧鼓膜松弛部穿孔，局部可见胆脂瘤生长。耳部CT检查发现患者双侧中耳占位性病变，左侧范围较右侧大，侵犯范围包括上鼓室、听骨链、鼓室等区域，下鼓室、咽鼓管清洁。刘迎辉为其实施左侧中耳显微手术，包括彻底清除胆脂瘤、去除受侵犯的听小骨，并同期进行自体骨雕刻听骨链重建术、鼓室成形术等。2020年4月，占某来到医院进行右侧中耳显微手术。术后，占某高兴地说，两次手术，给他带来了“耳福”，更带来了幸福。